

Анус человека

Текущая версия страницы пока [не проверялась](#) опытными участниками и может значительно отличаться от [версии, проверенной 6 сентября 2025 года](#); проверки требуют [6 правок](#).

А́нус (*лат.* *anus* — кольцо), также **задний проход**, или **заднепроходное отверстие**, или **анальное отверстие** — нижняя оконечность [заднепроходного канала](#), отверстие, через которое [фекалии](#) выводятся из [организма](#).

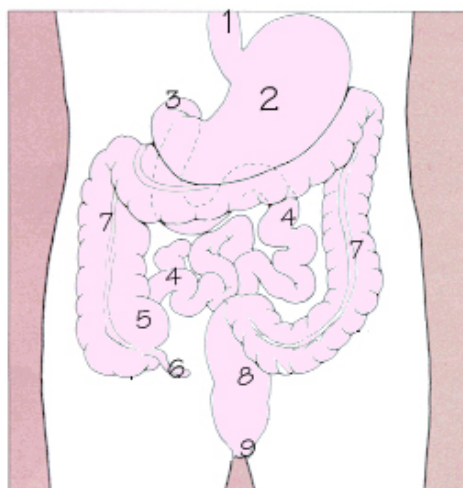

Схема строения желудочно-кишечного тракта человека:

1 — [пищевод](#), 2 — [желудок](#), 3 — [двенадцатиперстная кишка](#), 4 — [тонкая кишка](#), 5 — [слепая кишка](#), 6 — [аппендикс](#), 7 — [толстая кишка](#), 8 — [прямая кишка](#), 9 — **анус**



Внешний вид женского ануса



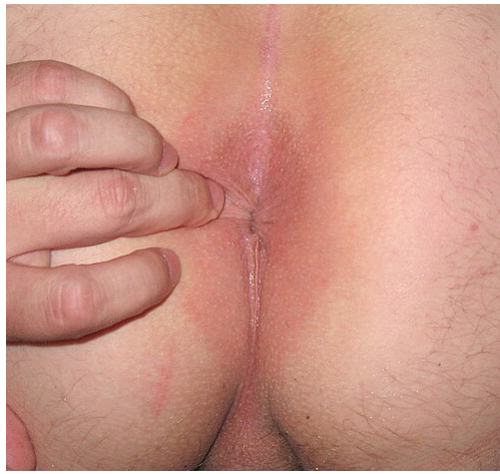

Внешний вид мужского ануса

Анатомия

Анатомически анус может быть разделён на три отдела, которые характеризуются постепенным переходом **слизистой оболочки** кишки в **кожу**:

- **лат. *Zona columnalis***: слизистая оболочка имеет продольные складки (**лат. *columnae anales***), между ними находятся углубления (анальные пазухи или крипты, **лат. *sinus anales***) с отверстиями **анальных желёз** (**лат. *glandulae anales***)
- **лат. *Zona intermedia***: с многослойным **плоским эпителием**
- **лат. *Zona cutanea***: выстлана ороговевшим **многослойным плоским эпителием**, имеет **потовые** и **сальные железы**, а также **волосы**.

У многих видов животных кожа в области ануса содержит много анальных желез.

Просвет ануса выстлан **слизистой оболочкой** и двумя слоями **мускулатуры**:

- **Внутренний сфинктер ануса** (**лат. *musculus sphincter ani internus***): представляет собой утолщение **гладкой мускулатуры** кишки.
- **Внешний сфинктер ануса** (**лат. *musculus sphincter ani externus***): образован **поперечно-полосатой мускулатурой**, поэтому управляется сознанием^[1].

Иннервация

Перистальтика анального канала управляется **парасимпатическими нервными волокнами** крестцового отдела **позвоночника** (**лат. *nervi splanchnici pelvini***). Таким образом расслабляется внутренняя мускулатура ануса, представленная **гладкомышечными** волокнами. Совместная работа мышц живота и гладкой мускулатуры ануса вызывает опорожнение **прямой кишки** (**дефекация**) и каловые массы удаляются из организма. В случае, если мускулатура живота не участвует в этом акте, процесс **дефекации** замедляется или приостанавливается^[2].

Симпатические нервные волокна уменьшают перистальтику и повышают **тонус** гладкой мускулатуры ануса, чем обеспечивается возможность задержки дефекации (**лат. Continentia alvi**). Посредством произвольного сокращения поперечно-полосатой мускулатуры ануса возможна сознательная задержка дефекации. Это возможно посредством иннервации, обеспечиваемой *nervus rectalis caudalis*.

Чувствительная иннервация ануса производится посредством **срамного нерва**. Поскольку в области ануса сосредоточено большое количество нервных окончаний, он является очень чувствительной областью человеческого тела и может также рассматриваться в качестве эрогенной зоны (особенно в области *musculus sphincter ani externus* и следующей за ним мускулатуры кишечника). Существуют ряд сексуальных практик, сконцентрированных на анусе, включая **анальный секс** и **анилингус**.

Методы исследования

Анус и **прямая кишка** являются предметом изучения **проктологии**. Различают следующие методы исследования ануса:

- Внешний осмотр
- **Пальцевое ректальное исследование** (является одним из самых простых, но важных методов)
- **Ректороманоскопия** (исследование при помощи **эндоскопа**)
- **Эндосонография**
- **Аноректальная манометрия**
- **Дефекография**

Заболевания ануса

- **Атрезия ануса**, врождённый порок развития просвета **анальной мембраны** в анус
- **Анальная экзема**, острое или хроническое раздражение кожи в области ануса
- **Рак прямой кишки**
- **Геморрой**, узлообразные уплотнения и расширения кровеносных сосудов прямой кишки
- **Трещина заднего прохода**, болезненный надрыв параректальной кожи
- **Парапроктит**, в частности, острый (как правило, в виде **абсцесса** в области ануса)
- **Свищ заднего прохода**, может быть проявлением хронического парапроктита или следствием травмы

- **Выпадение прямой кишки**, выворачивание слизистой оболочки ануса наружу
- **Зуд заднего прохода** как симптом разнообразных заболеваний (в частности, геморроя, сахарного диабета, **энтеробиоза** и др.)

Различия в мышечном окружении женского и мужского ануса



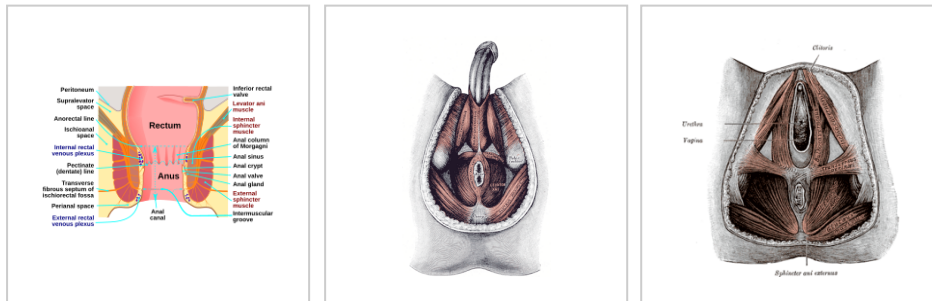

Мышцы
промежности
мужчины

Мышцы
промежности
женщины

Интересные факты

Древние египтяне считали анус местом выхода **души**, поэтому чистоте ануса придавалось большое значение^[3].

Примечания

1. **Прямая кишка** (<http://www.medical-enc.ru/anatomy/pryamaya-kishka.shtml>) **Архивная копия** (<https://web.archive.org/web/20140720212651/http://www.medical-enc.ru/anatomy/pryamaya-kishka.shtml>) от 20 июля 2014 на **Wayback Machine**, Медицинский справочник «Анатомия человека» на сайте Medical-Enc.ru.
2. **Акт дефекации** (<http://www.medical-enc.ru/anatomy/akt-defekatsii.shtml>) **Архивная копия** (<https://web.archive.org/web/20140721000209/http://www.medical-enc.ru/anatomy/akt-defekatsii.shtml>) от 21 июля 2014 на **Wayback Machine**, Медицинский справочник «Анатомия человека» на сайте Medical-Enc.ru.
3. **Варрайч, 2021**, Глава 2., с. 60.

Литература

- Атлас анатомии человека. Синельников Р. Д., Синельников Я. Р. (4 тома). Изд. 5. Учебное пособие. М: **Медицина**. 1996 год. — 1160 стр.

- Анатомия человека. Сапин М. Р. и др. (2 тома). Изд. 5. Учебное пособие. М: [Медицина](#). 2001 год. — 1274 стр.
- Патологическая анатомия. Пальцев М. А., Аничков Н. М. (2 тома). Учебное пособие. М: [Медицина](#). 2001 год. — 1264 стр.
- Нормальная физиология человека. Ткаченко Б. И. Изд. 2. Учебное пособие. М: [Медицина](#). 2005 год. — 928 стр.
- Диагностика заболеваний и патологическая анатомия желудка, тонкой и толстой кишки. Панфилов С. А., Панфилова Е. В., Фомичев О. М. М: НИИ Эндохирургии. 2005 год. — 650 стр.
- Вскрытие трупов (Метод полной эвисцерации). Головин. Д. И. — Государственное издательство Министерства Культуры Молдавской ССР, 1957 год. — 110 стр.
- *Хайдер Варрайч*. Сердце, которое мы не знаем. История важнейших открытий и будущее лечения сердечно-сосудистых заболеваний. — М.: [Альпина Пабlisher](#), 2021. — 352 с. — ISBN 978-5-9614-3065-3.

Ссылки

-
- [Анус](#) // [Энциклопедический словарь Брокгауза и Ефрона](#) : в 86 т. (82 т. и 4 доп.). — СПб., 1890—1907.

[Сообщить об ошибке](#)